

LAUDO DE ELETROENCEFALOGRAMA

Nome: Isaac Gomes Bueno

Data de nascimento: 16/09/2021

Indicação: Crises convulsivas

Idade: 04 anos

Data do exame: 09/03/2026

Registro: 02986

RELATÓRIO DE ELETROENCEFALOGRAMA PROLONGADO DE 01 HORA

Informações Técnicas:

Monitorização realizada em aparelho digital *Brain Wave III* PSG Plus sistema digital de vídeo-EEG sincronizado.

Eletroencefalograma prolongado por 60 minutos, realizado ambulatorialmente, obtido em vigília, sonolência e sono medicamentoso (melatonina), sob condições técnicas satisfatórias.

Atividade de base:

O traçado eletroencefalográfico evidenciou atividade elétrica cerebral com padrão assimétrico, apresentando maior desorganização durante o sono, mais acentuada no hemisfério esquerdo, onde se observou predomínio de ondas lentas com maior amplitude.

Durante a vigília, identificou-se ritmo posterior dominante a 8,5 Hz, com amplitude média de 22 μ V.

A fotoestimulação intermitente não desencadeou alterações adicionais ao exame.

Atividade epileptiforme:

Foram registrados paroxismos epileptiformes frequentes, caracterizados por descargas de ondas agudas com projeção na região temporal esquerda, com ativação durante a sonolência e o sono.

Não foram registradas crises clínicas e/ou eletrográficas.

CONCLUSÃO:

EEG ANORMAL.

1. Desorganização da atividade elétrica cerebral, mais evidente durante o sono, com predomínio no hemisfério esquerdo.
2. Paroxismos epileptiformes frequentes, com projeção na região temporal esquerda, ativados pela sonolência e pelo sono.

Laudado e revisado por:

Dr(a). Gabrielly de Souza Leitão

Neurologista Pediátrica

Especializada em Eletroencefalografia pelo HCFMUSP

CRM-RJ 52-113454-0 / RQE: 41035

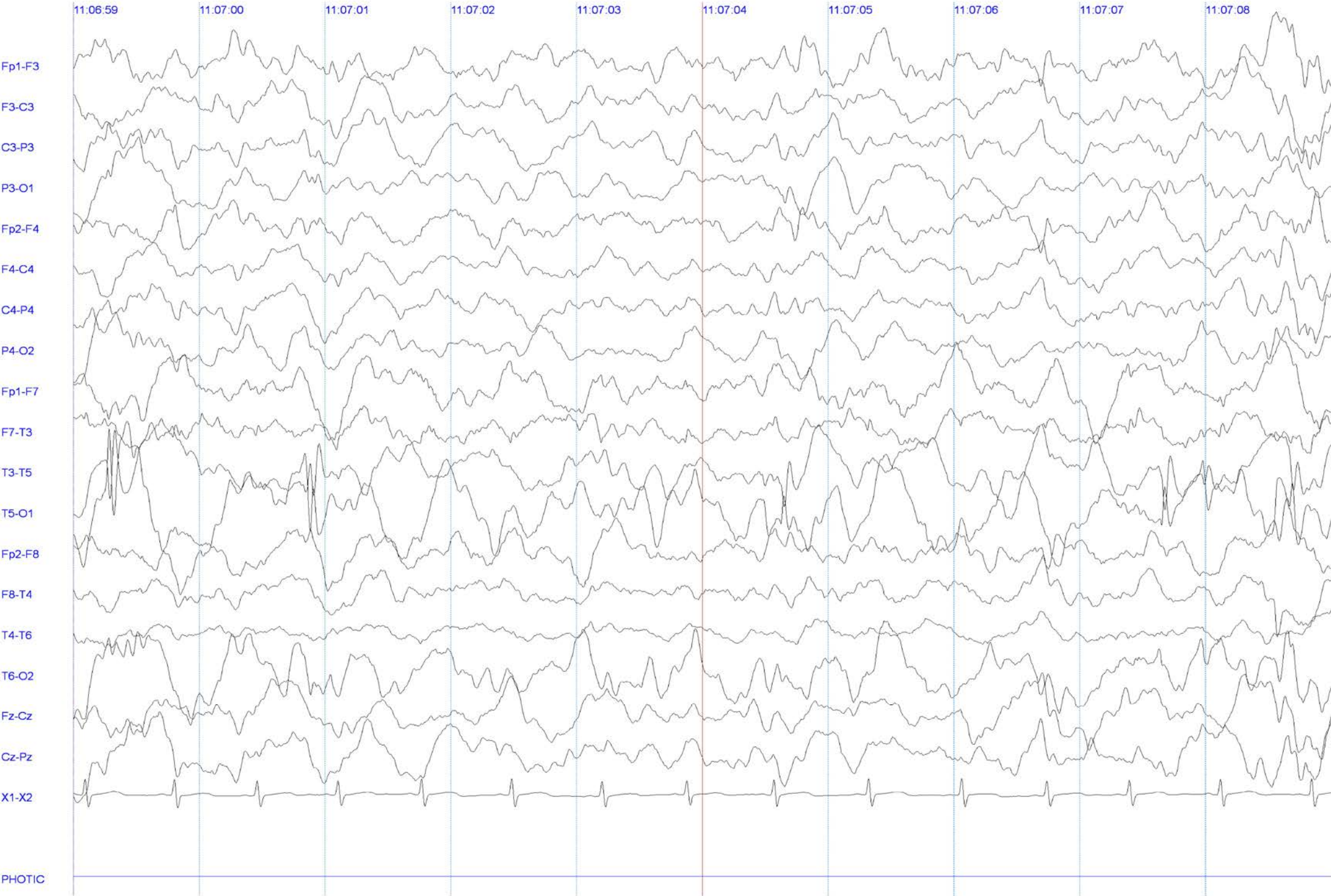

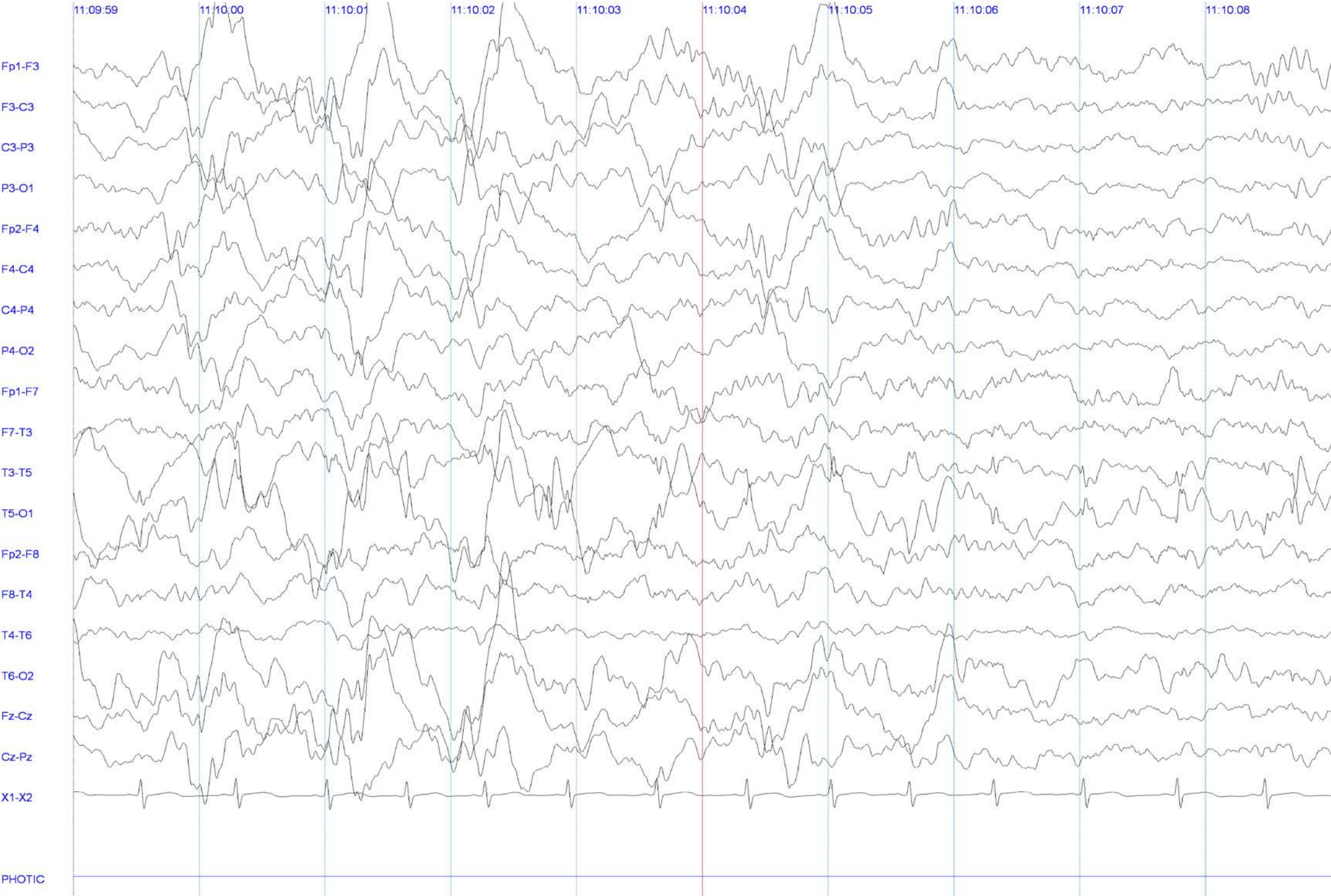

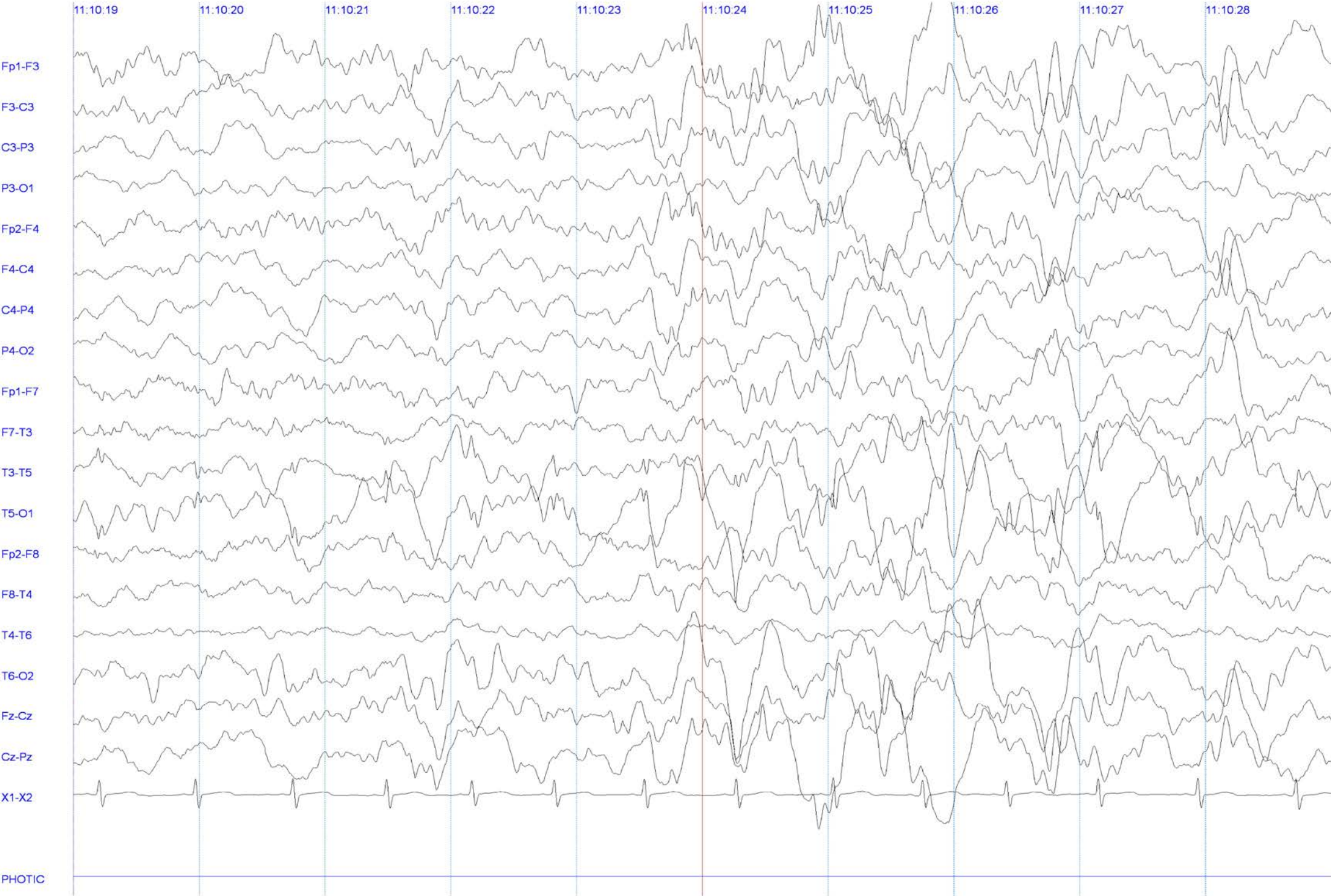

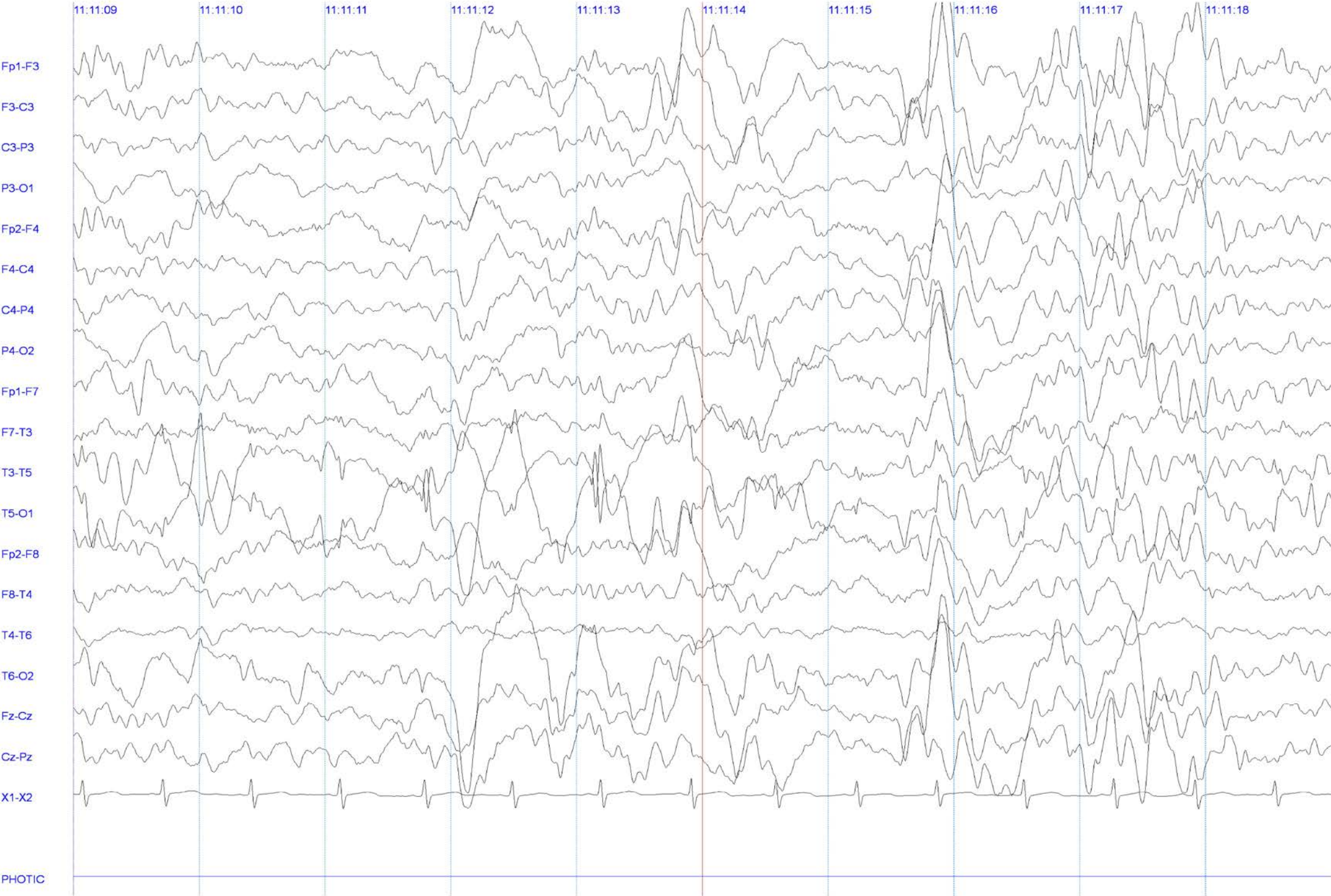

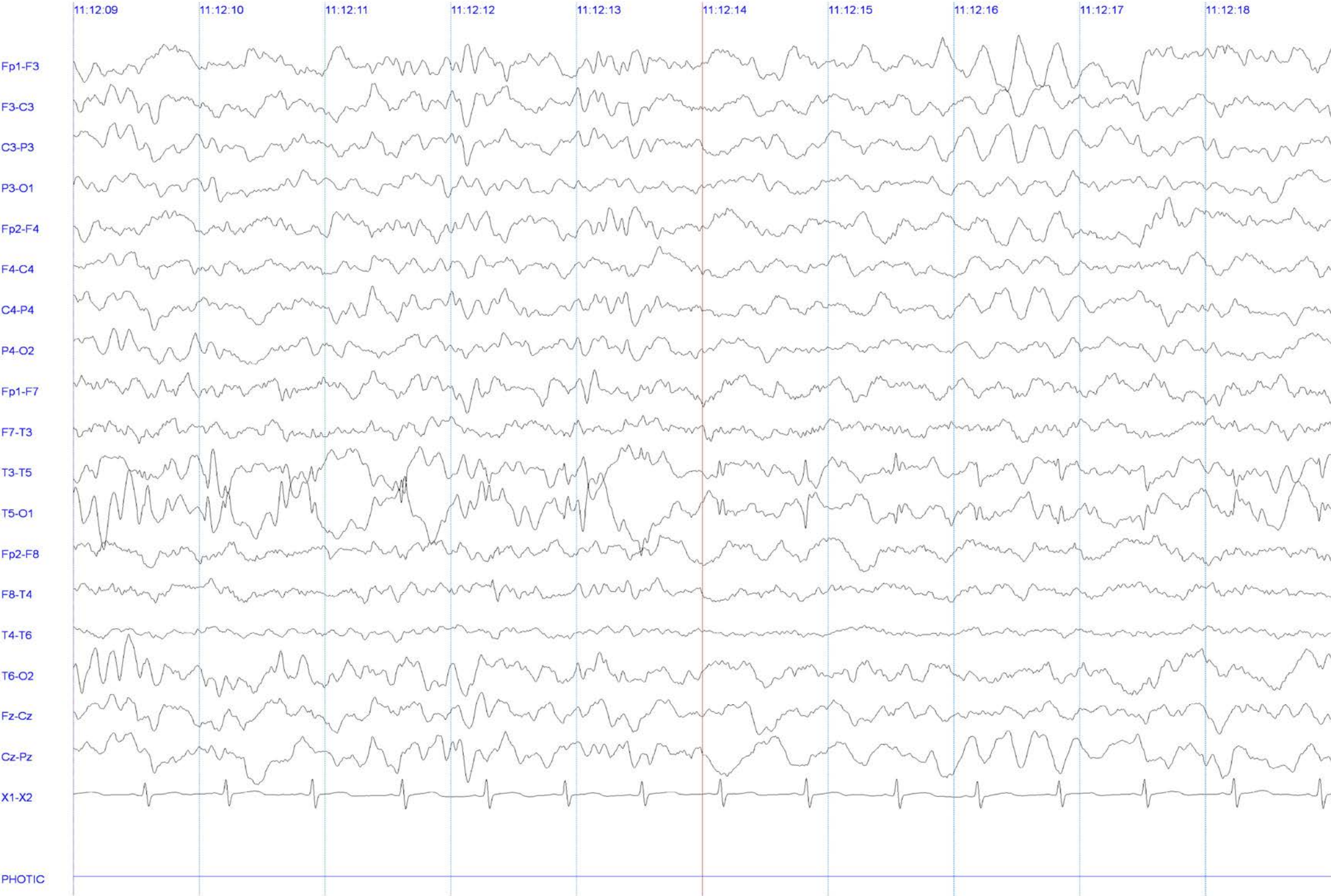

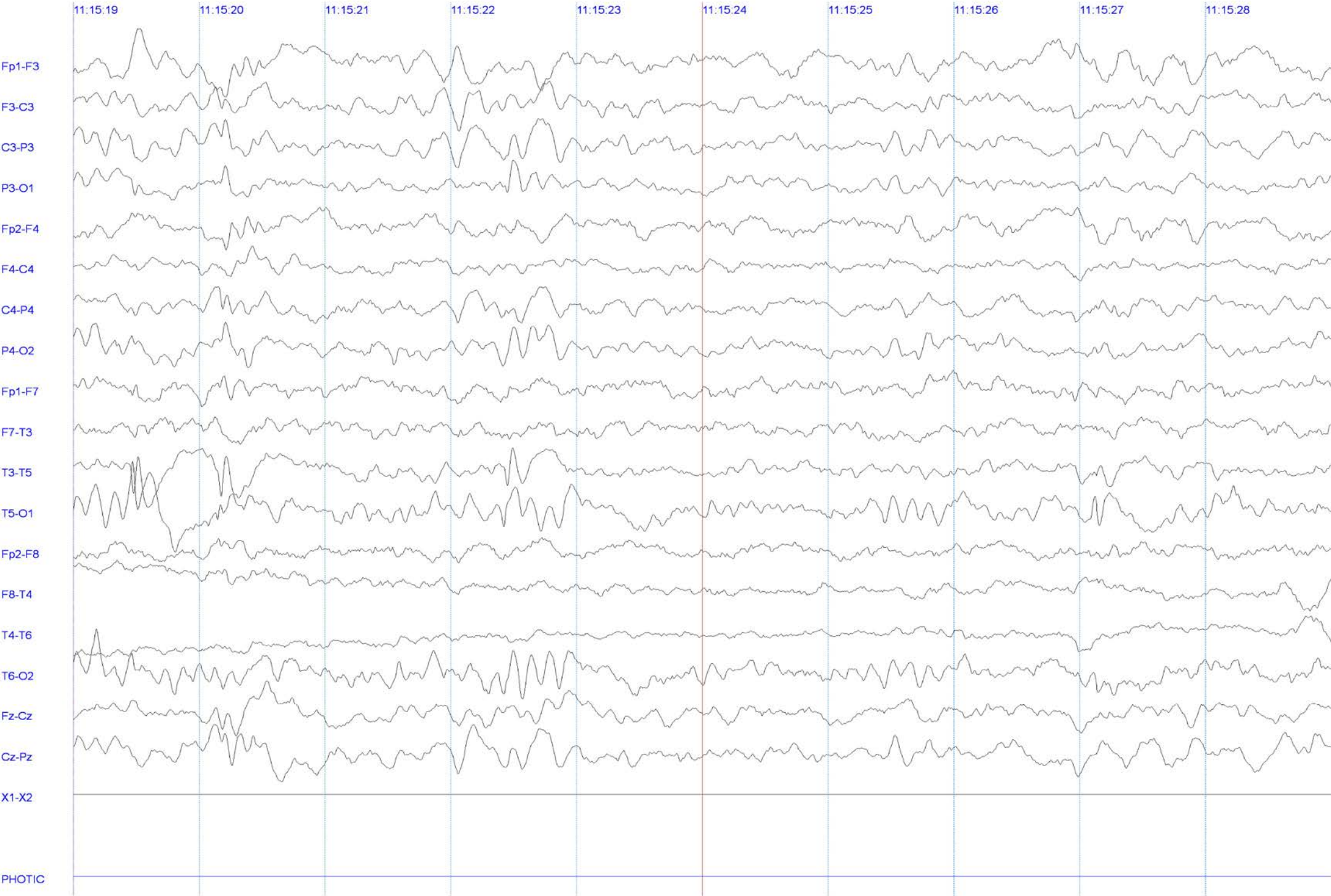

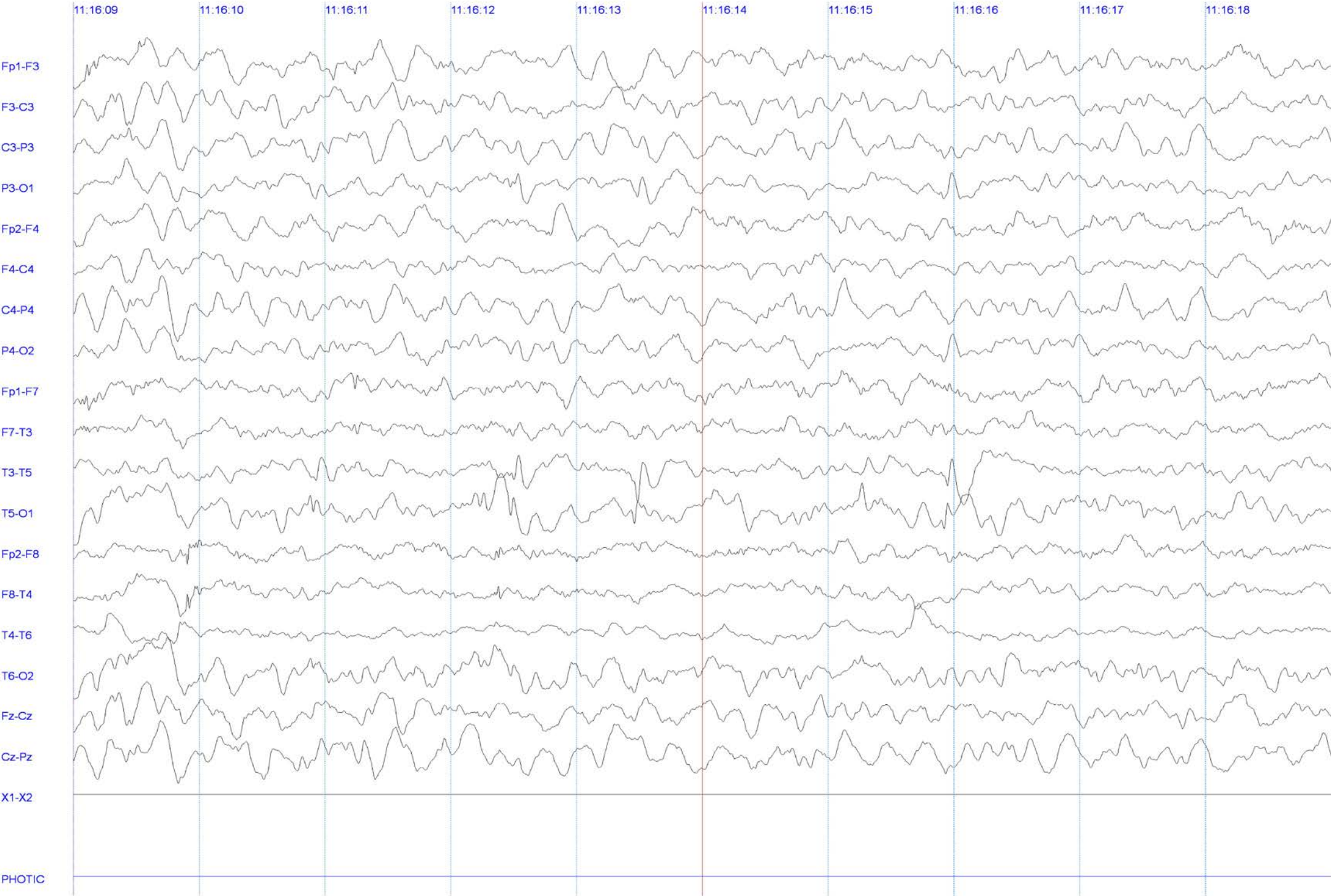

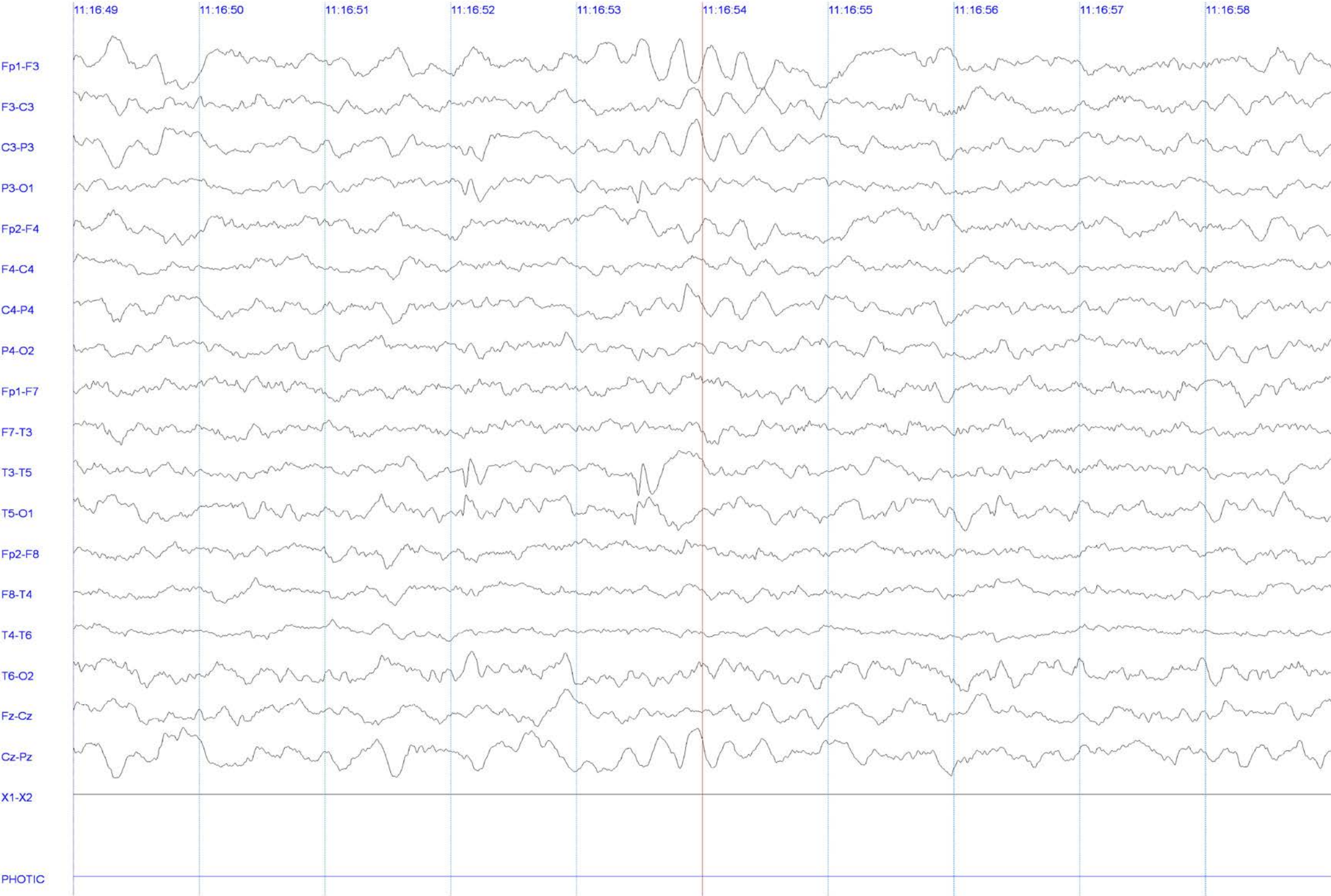

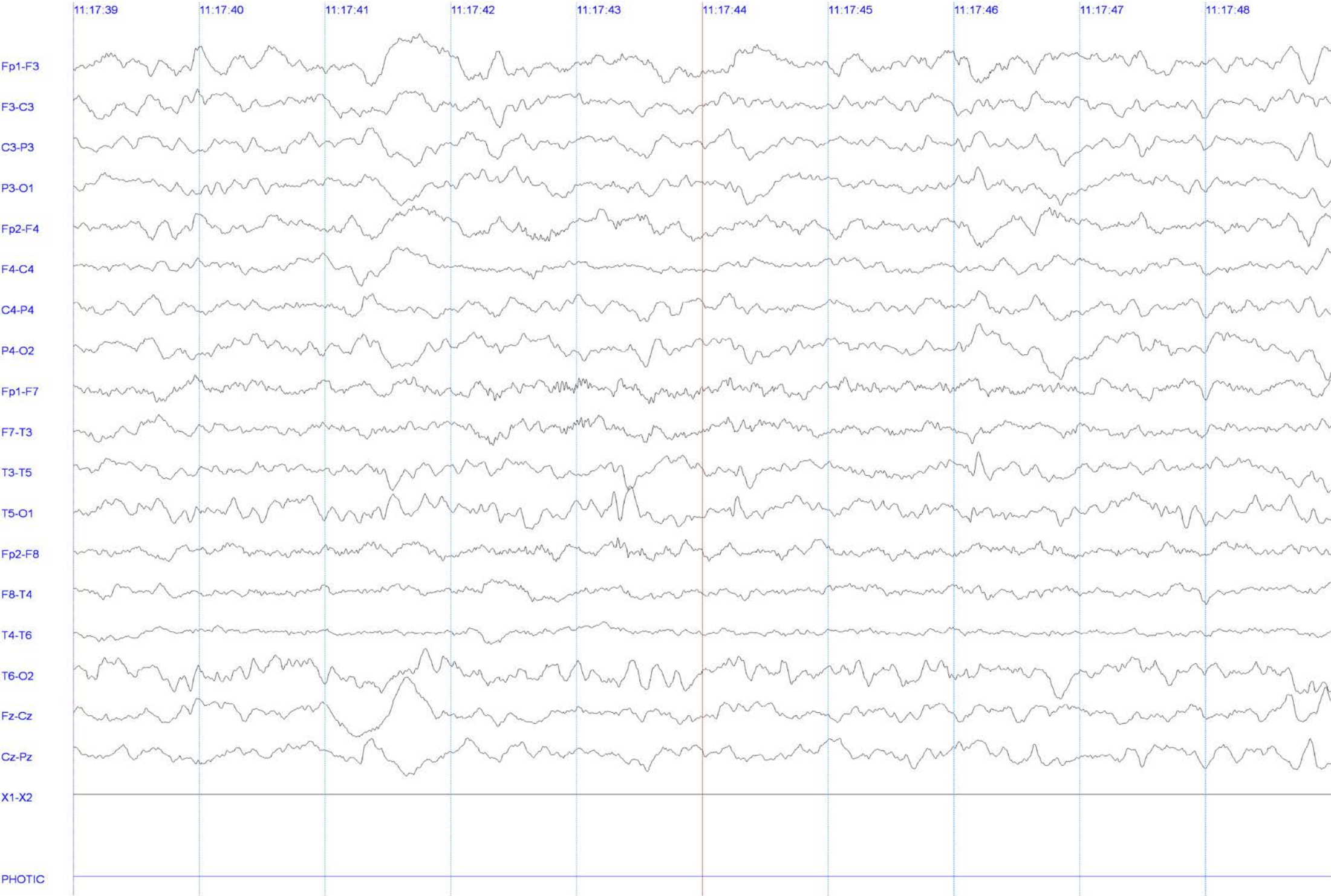

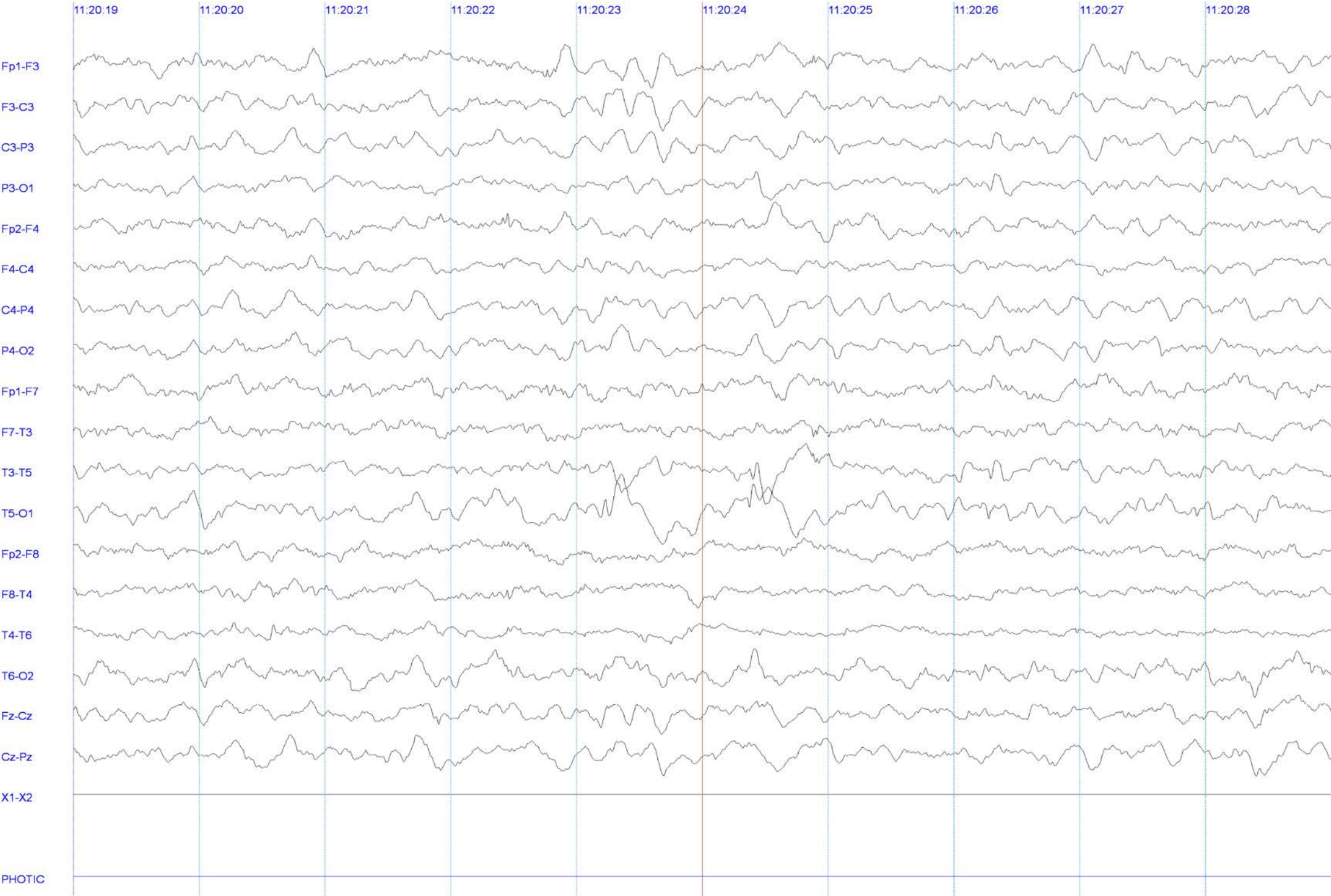

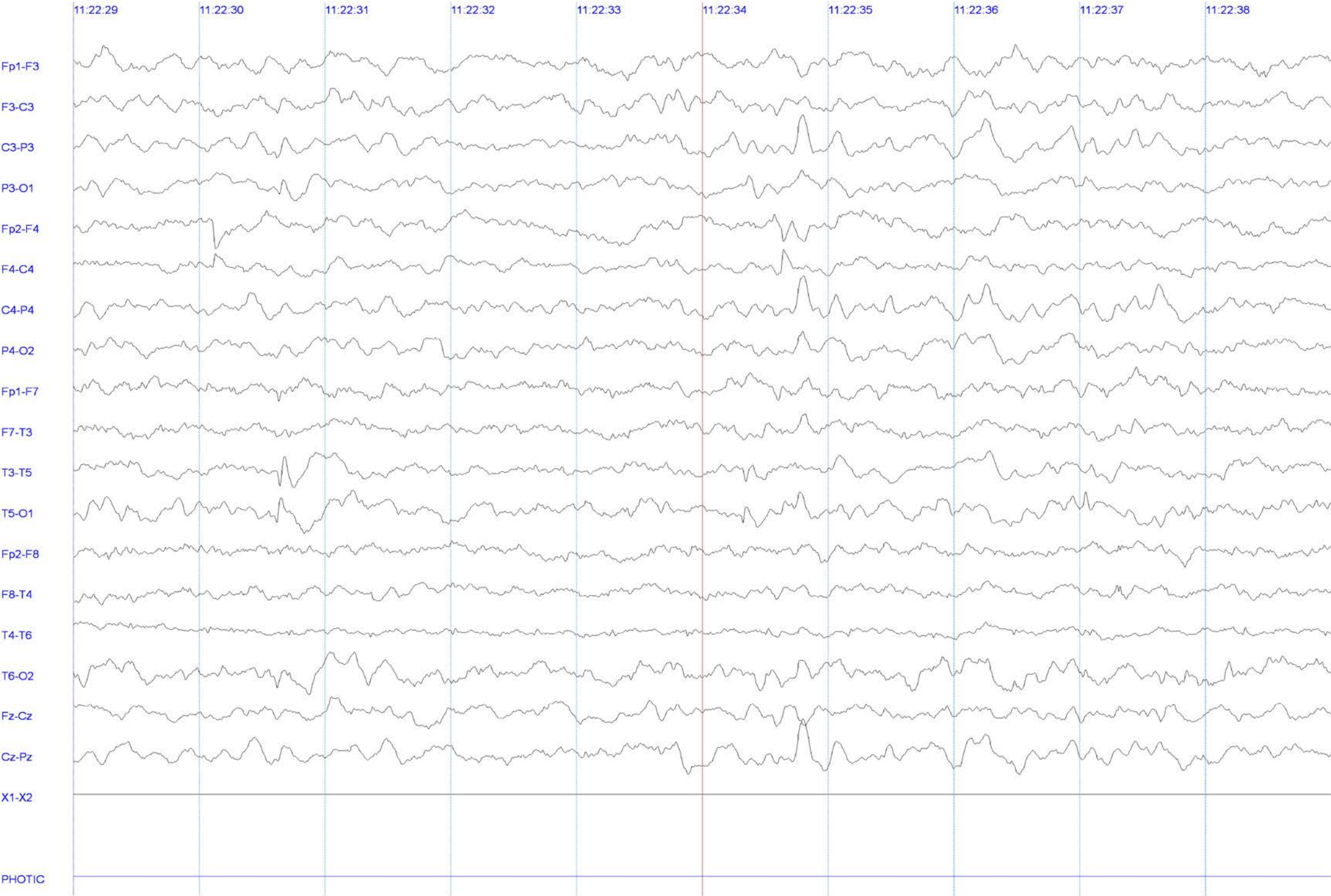

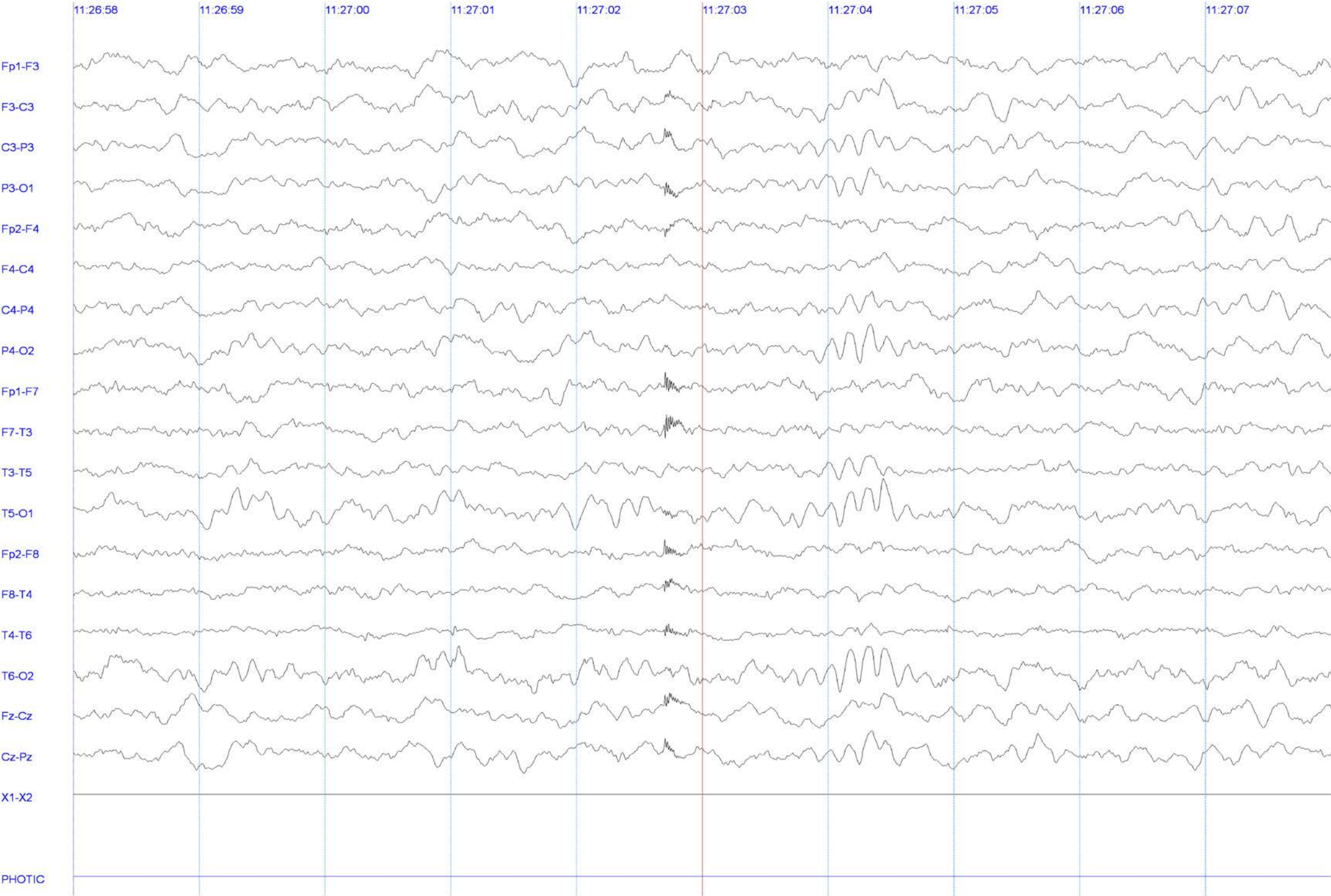

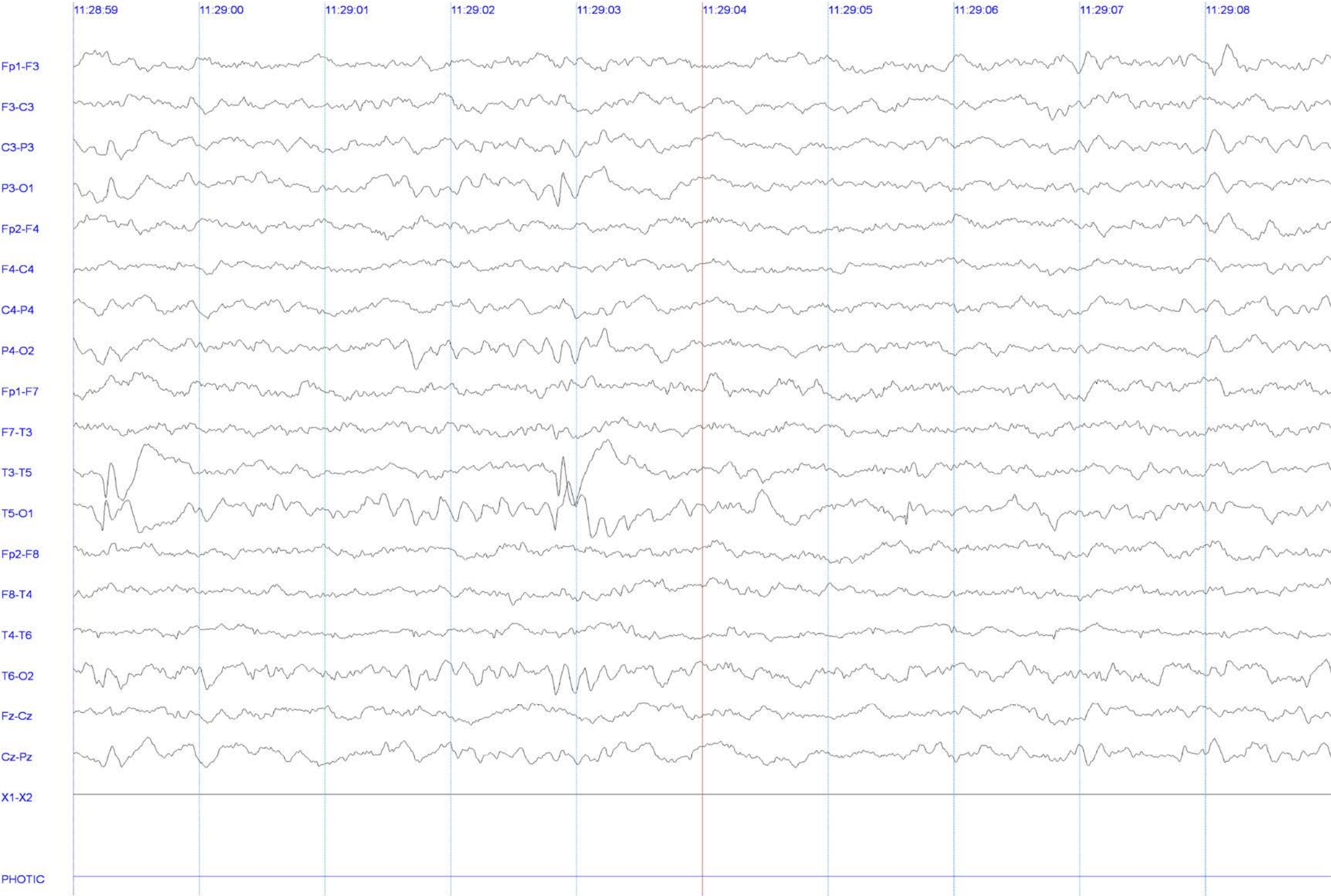

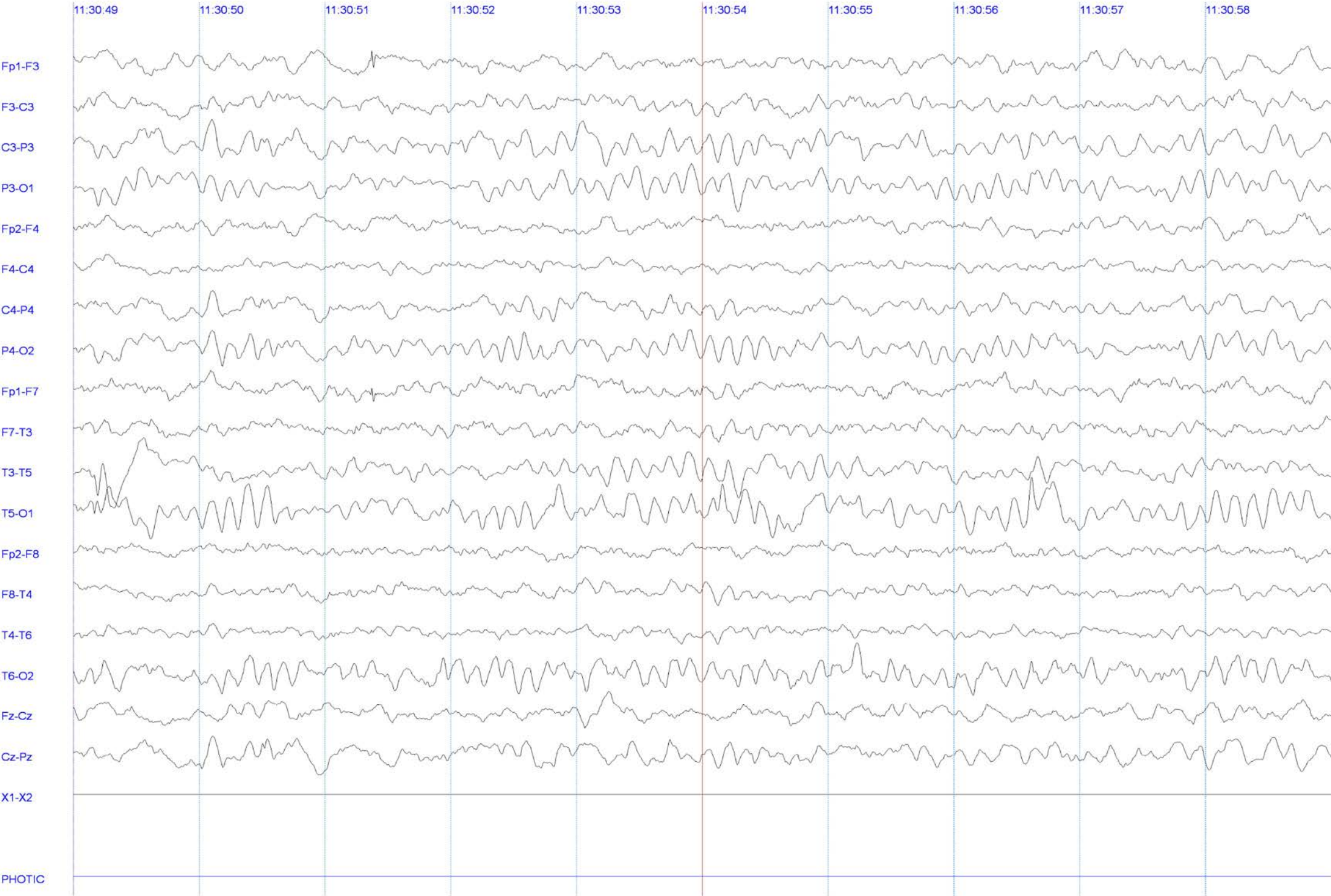

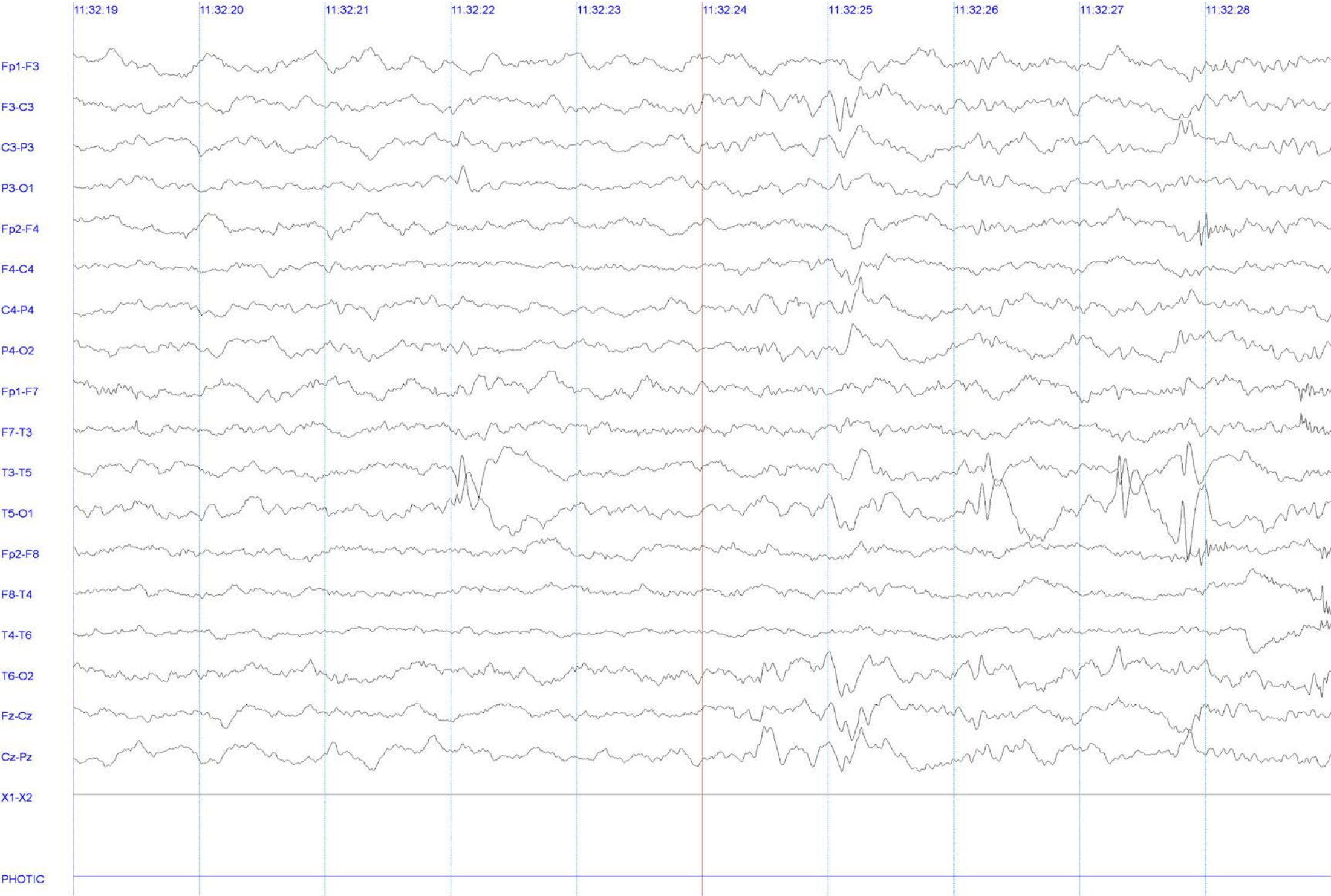

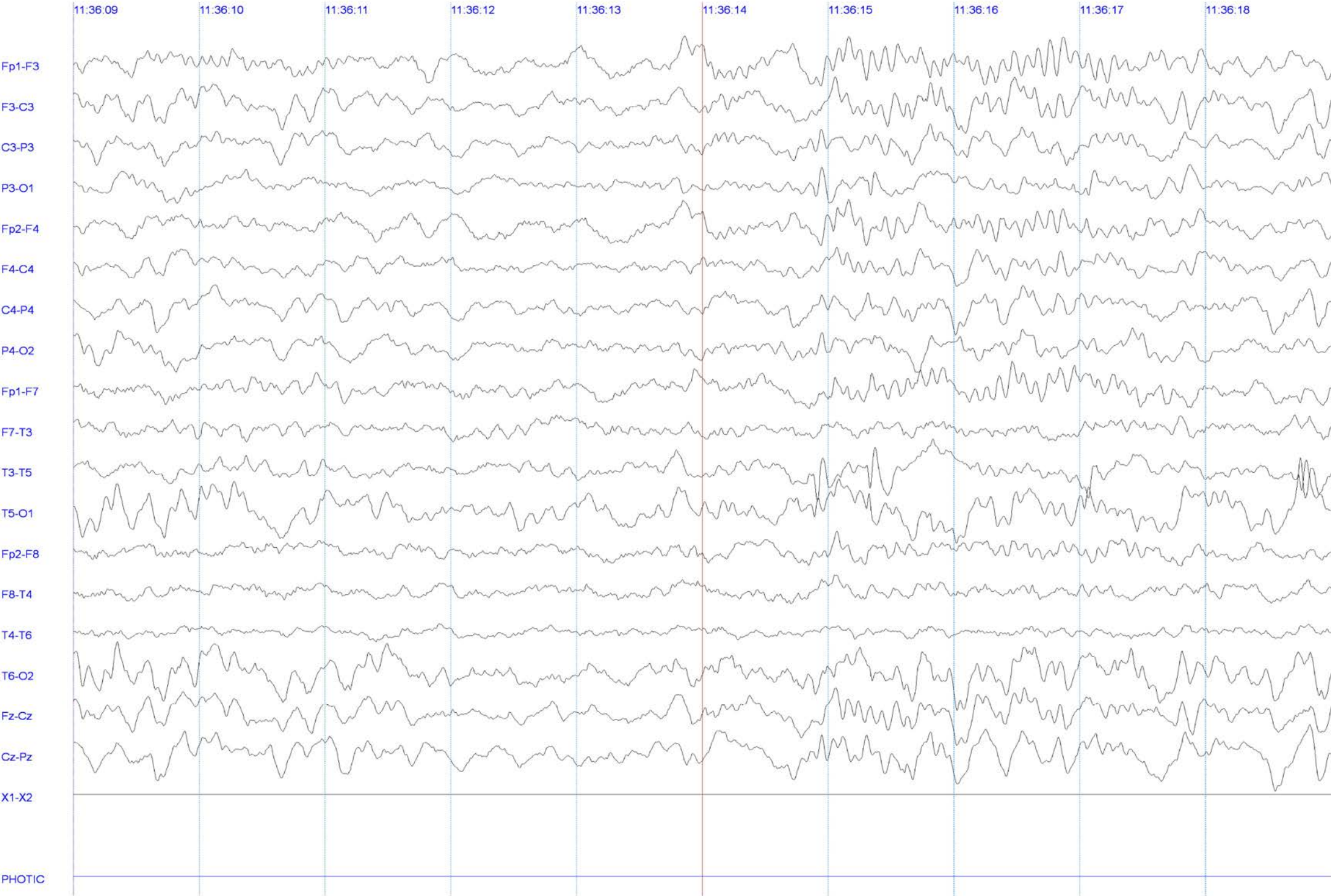

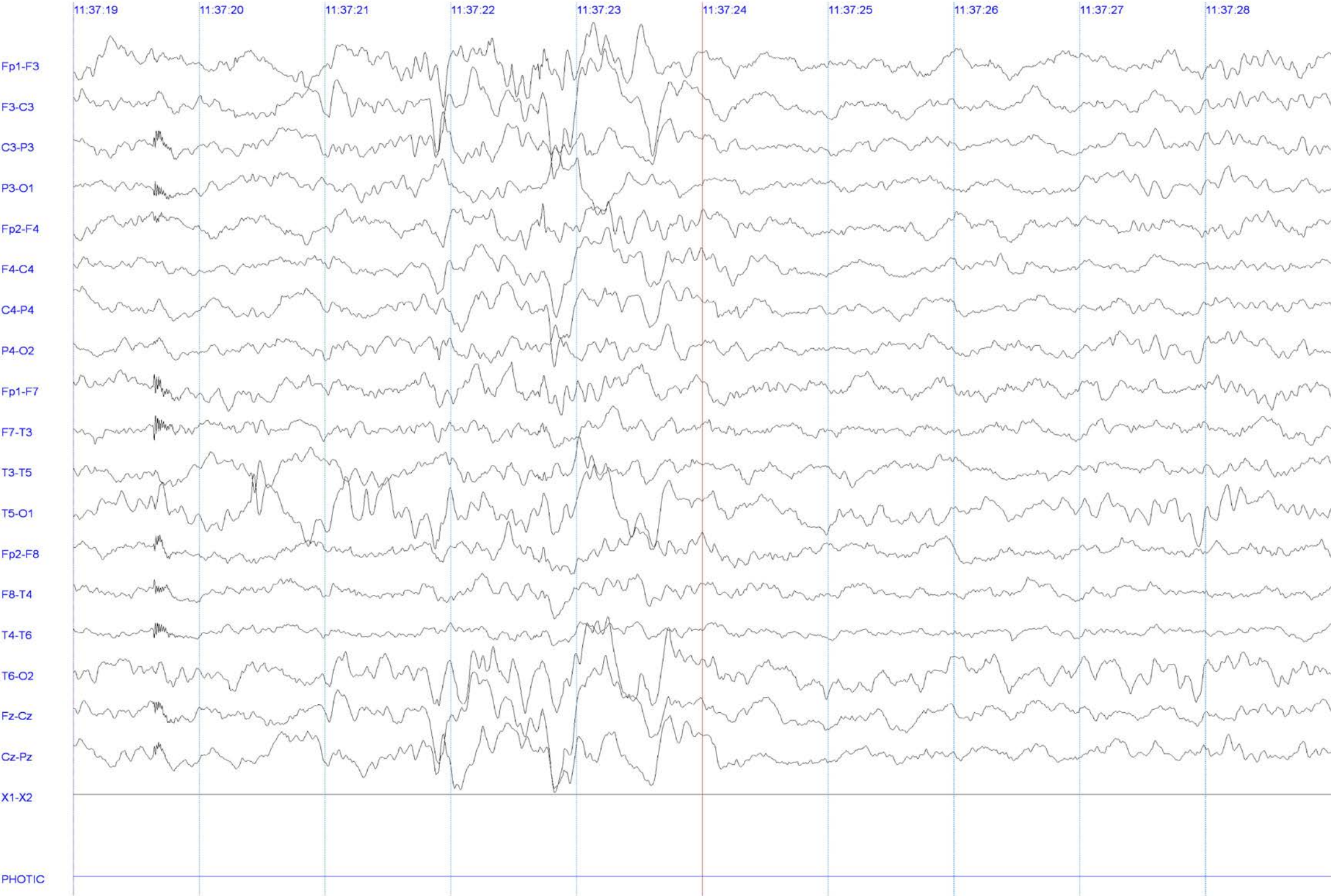

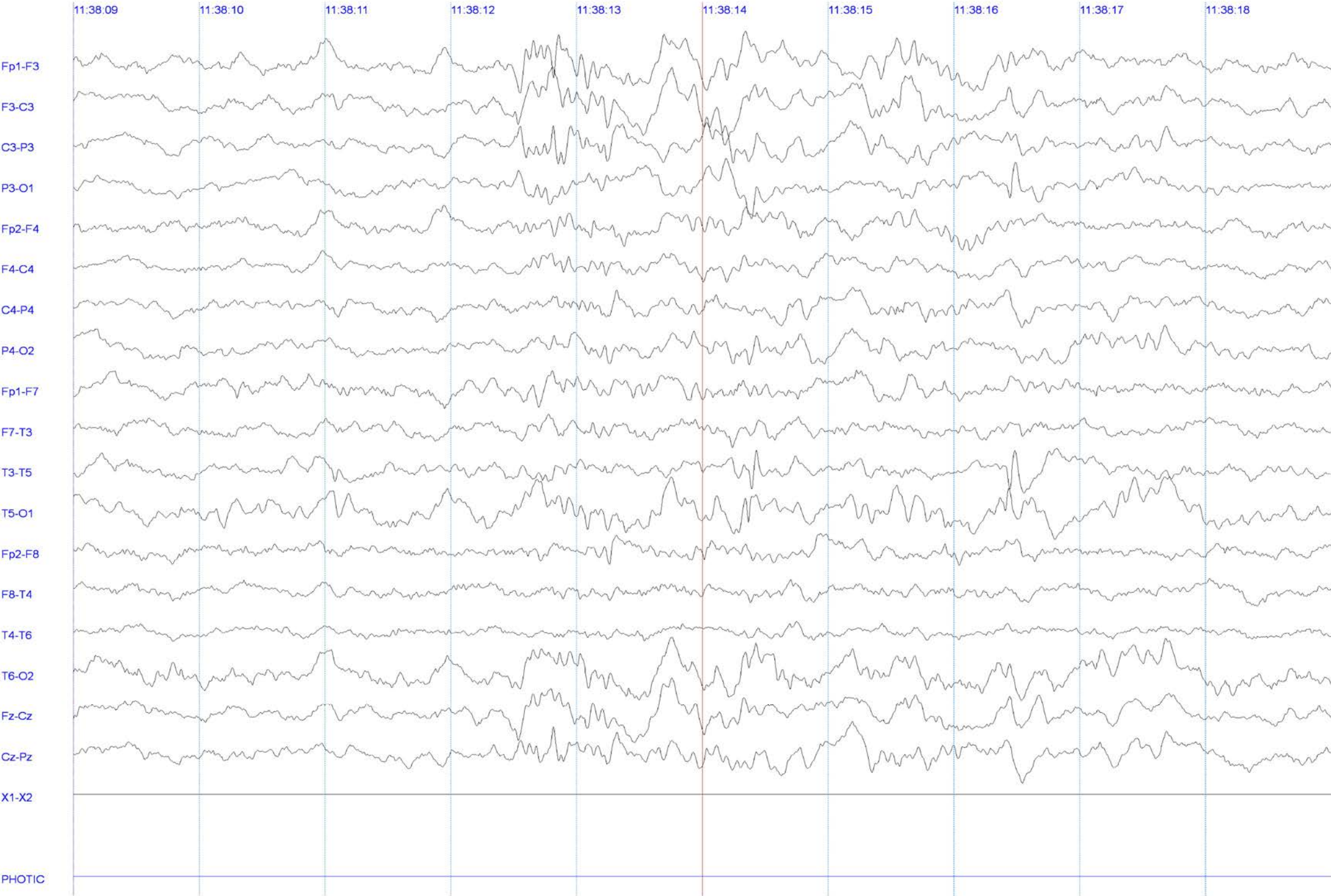

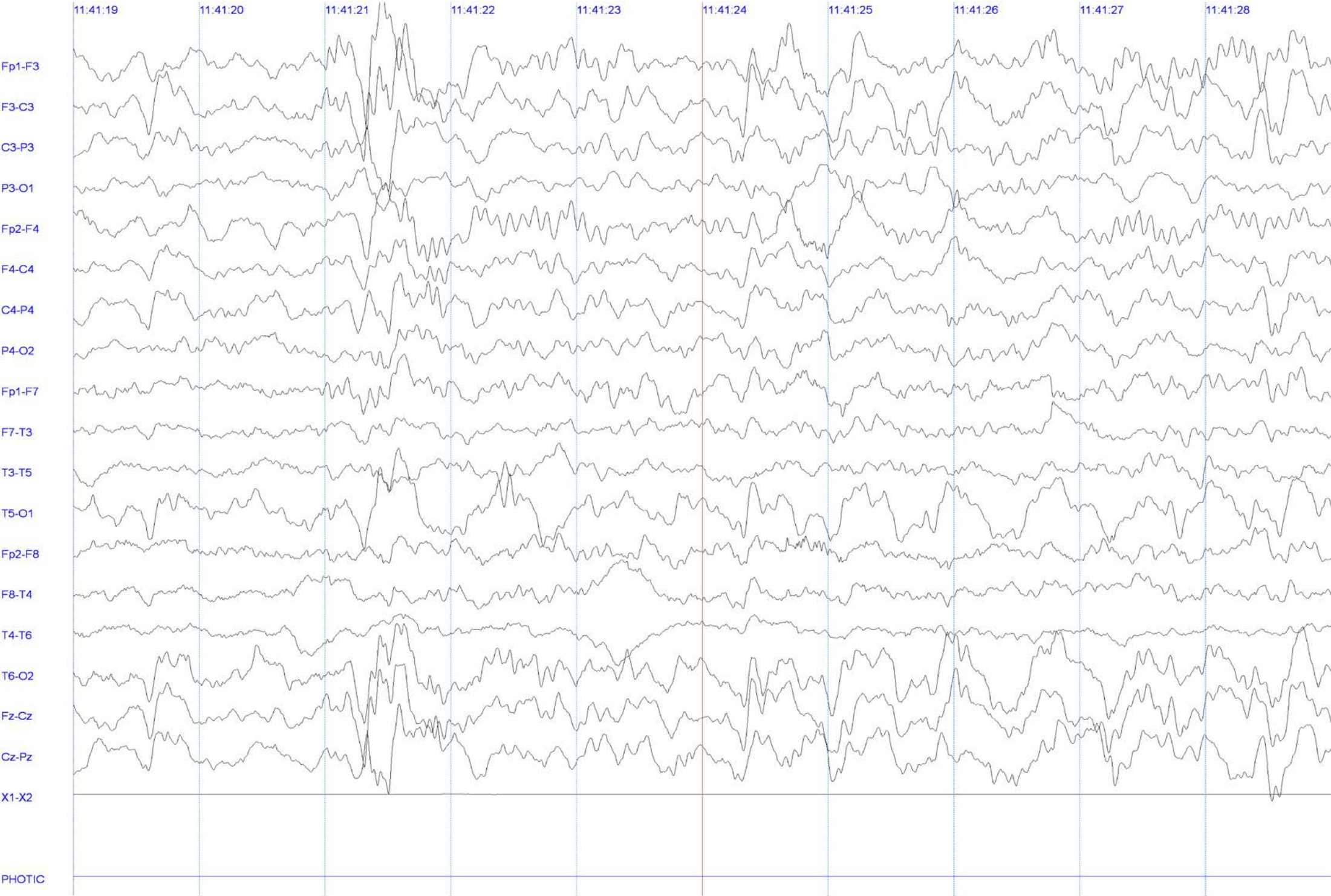

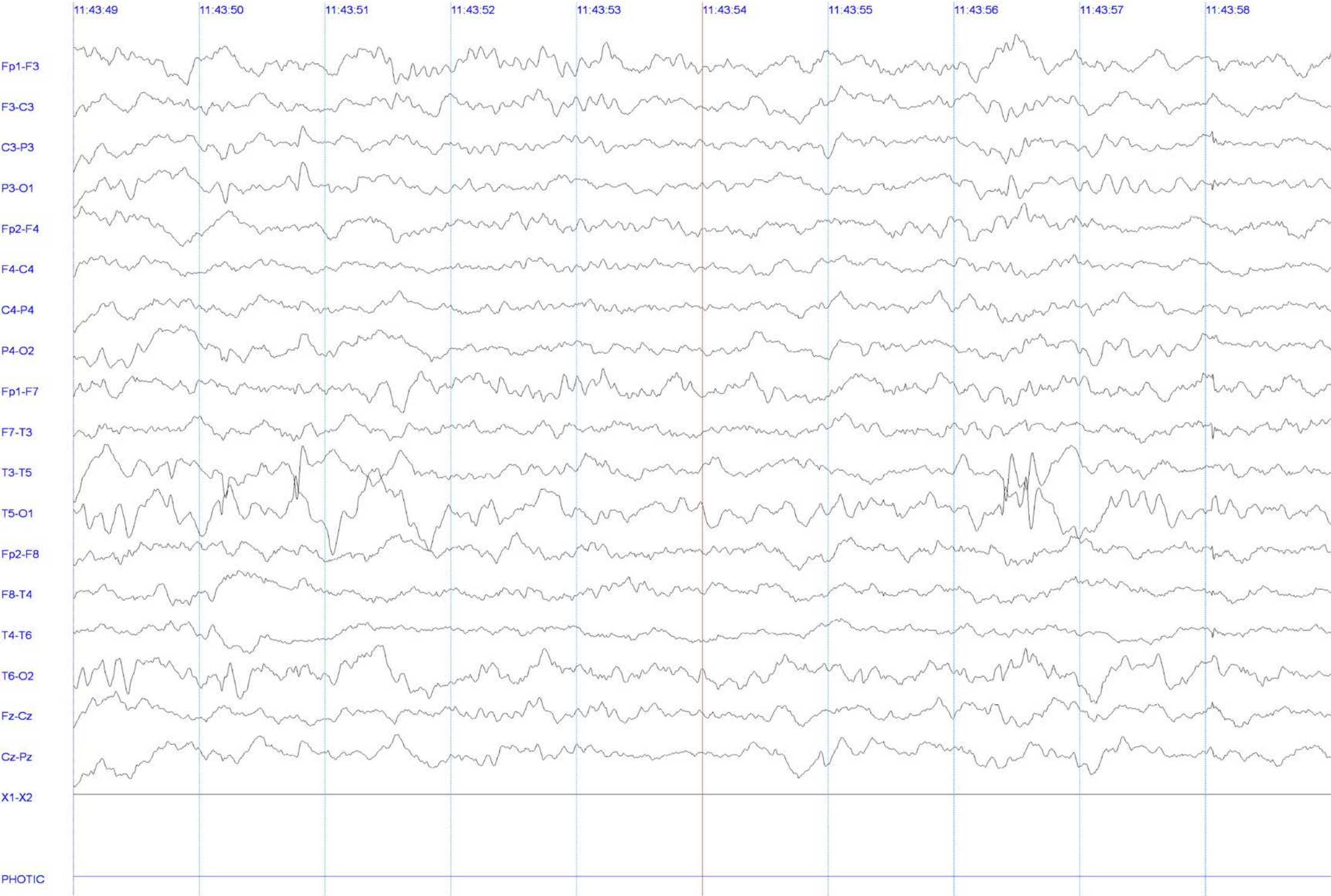

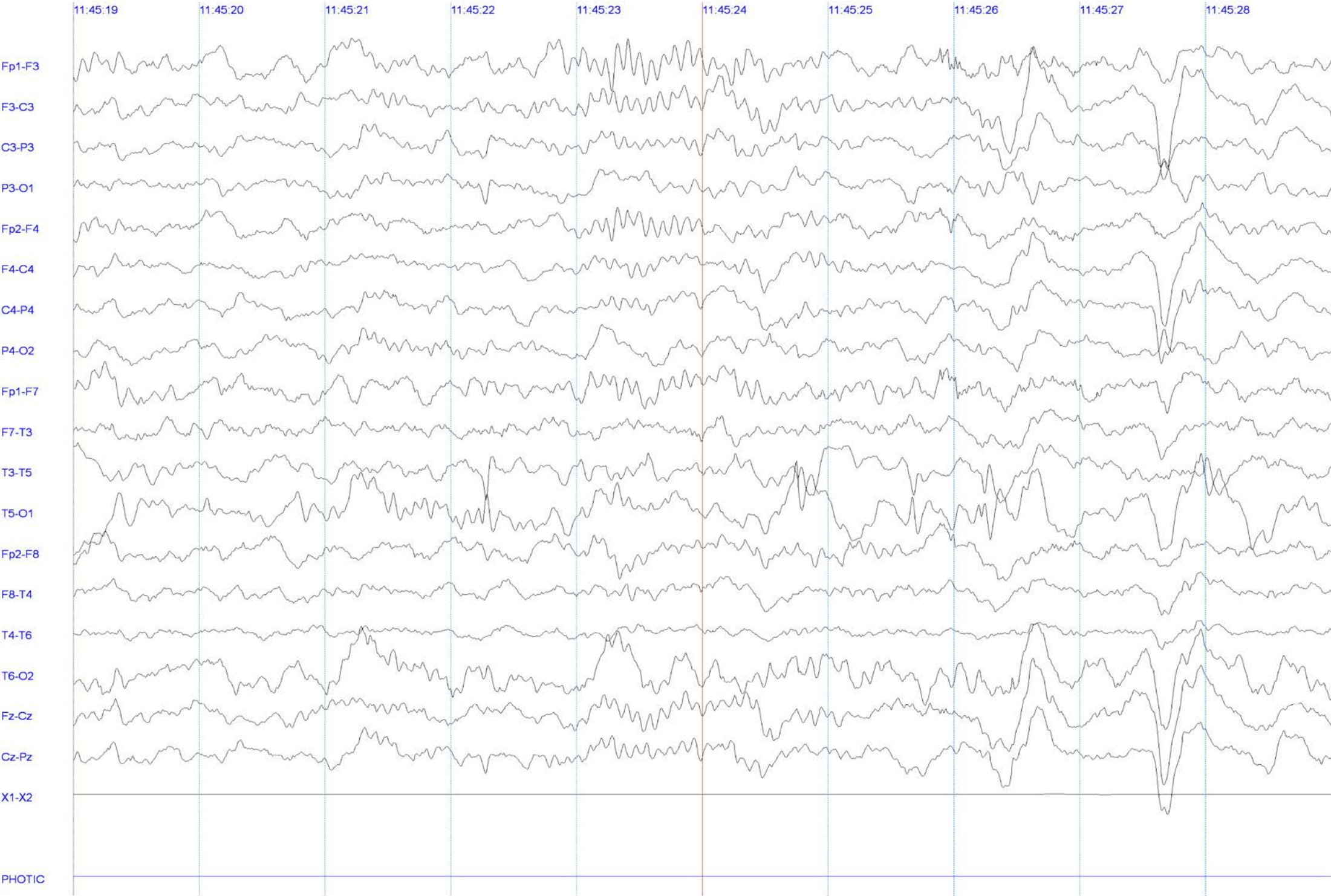

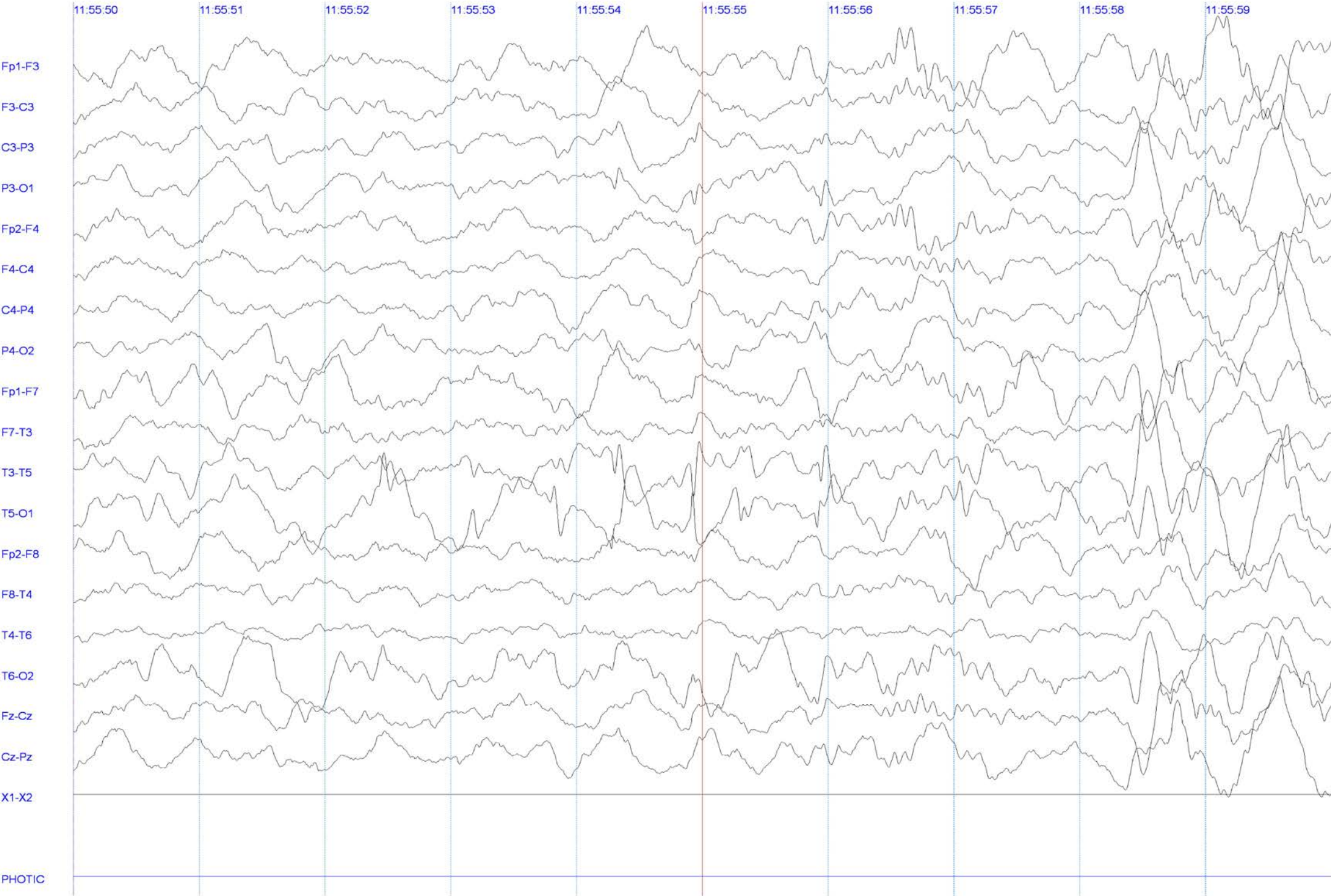

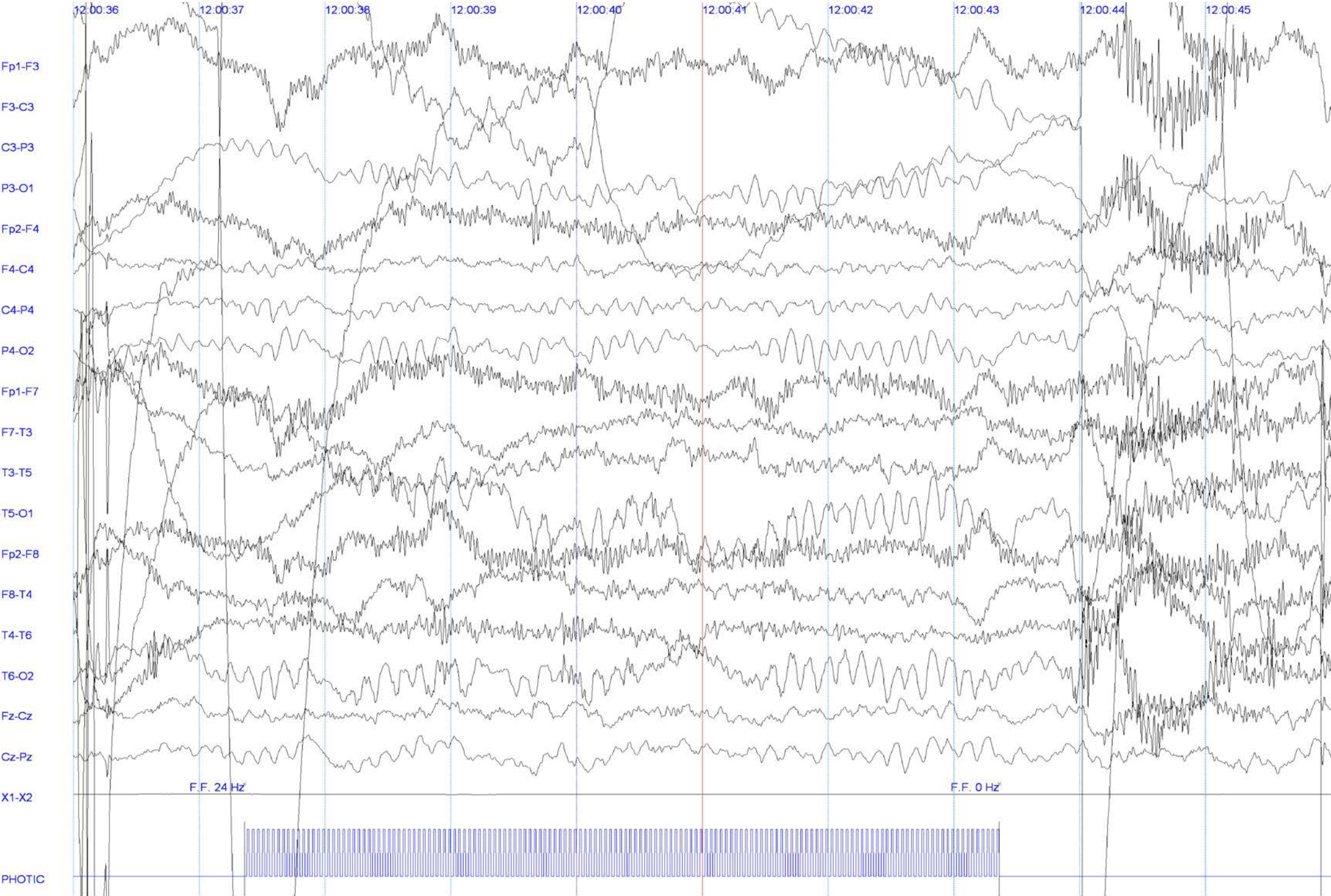

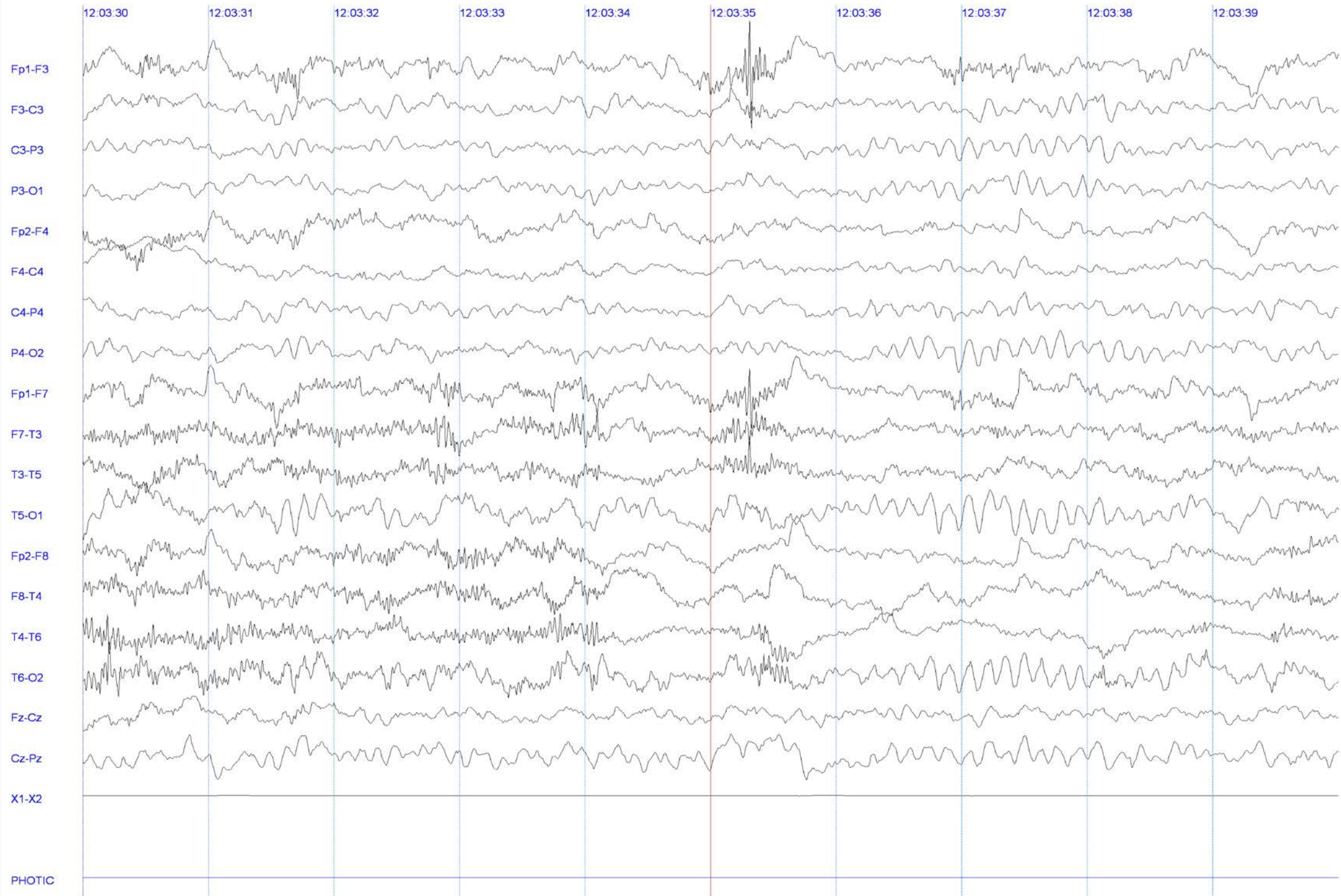

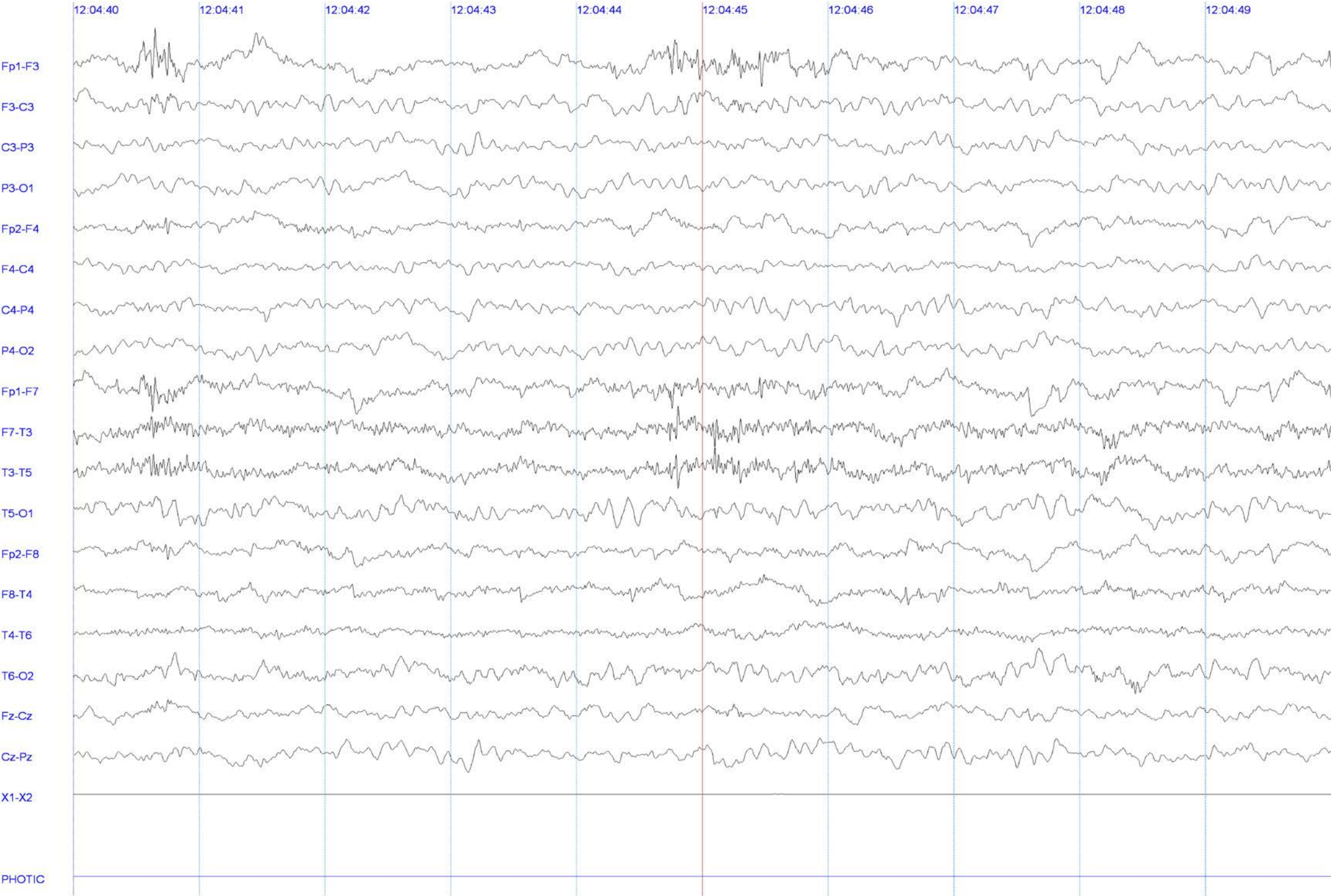

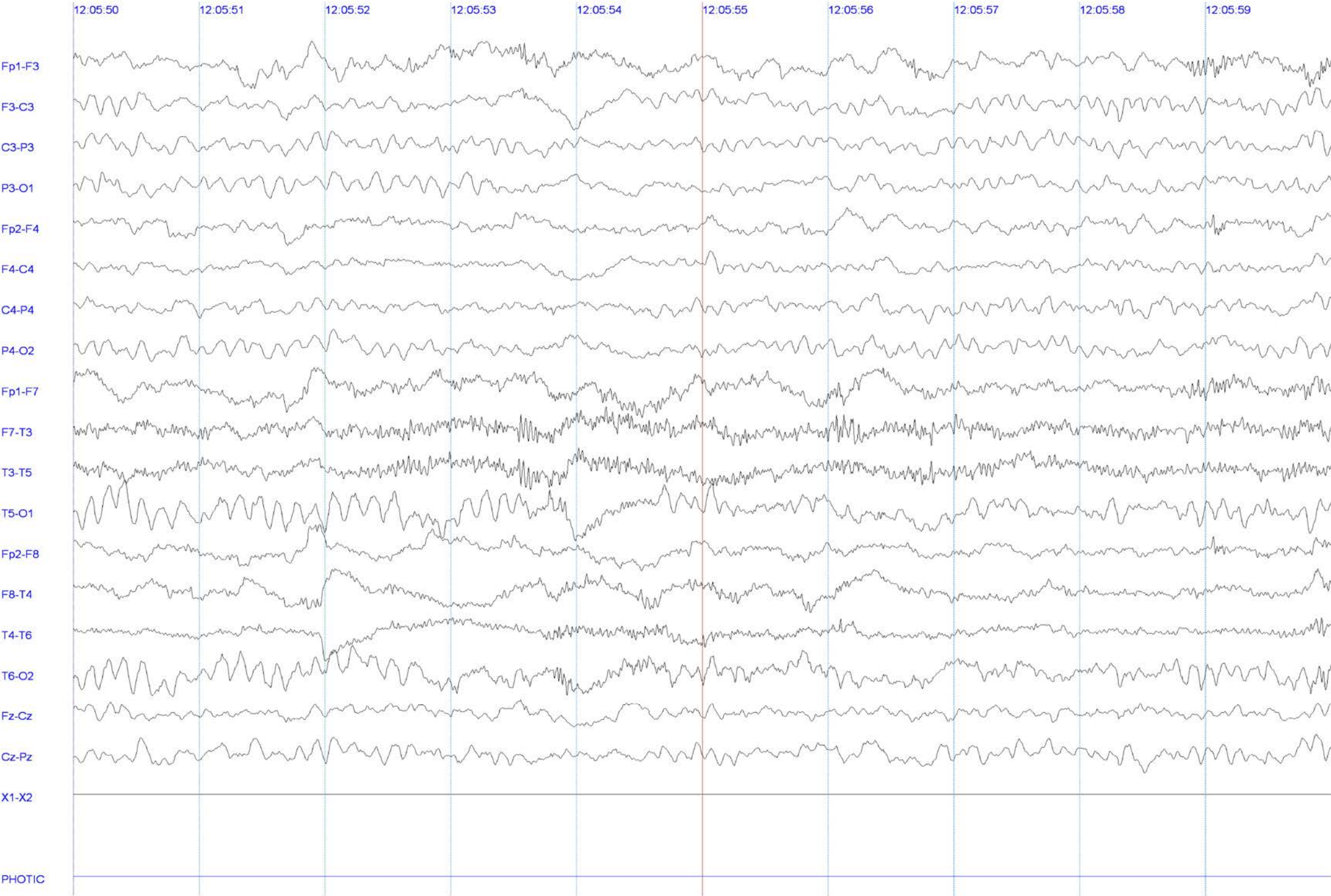

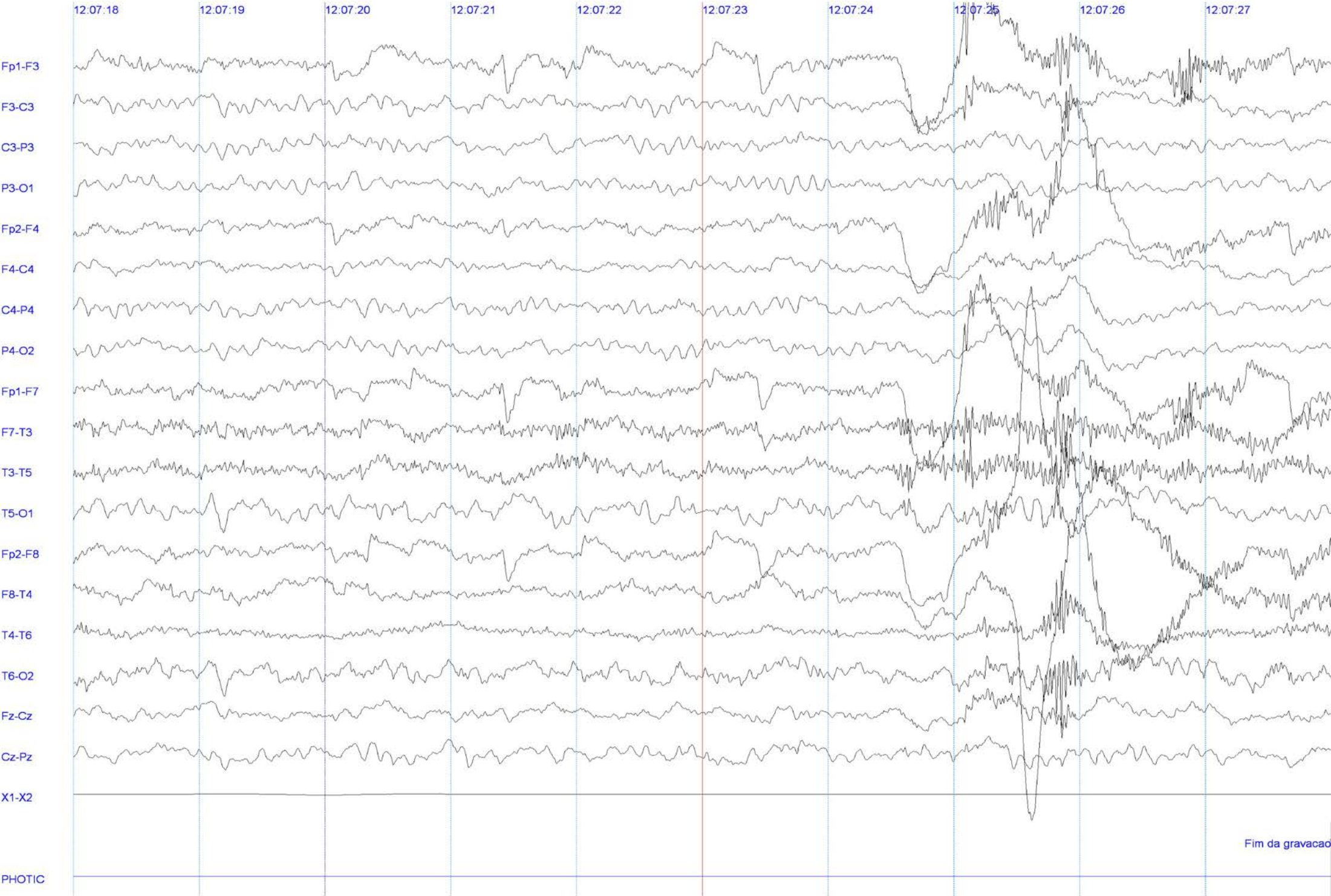

Fim da gravacao